

lek. dent. Katarzyna Zielińska

specjalista endodoncji
Centrum Stomatologiczne · Niewiński Group
ul. Henryka Sienkiewicza 54, Siedlce
+48 25 000 00 00 · rejestracja@example.pl

ADRESAT

lek. dent. Tomasz Lewandowski

Lewandowski Dental
ul. Piłsudskiego 12
08-110 Siedlce

PACJENT Piotr Wiśniewski
DATA UR. 04.06.1972
DATA LECZENIA 09.10.2026
ZĄB 21

SCHEMAT LECZENIA



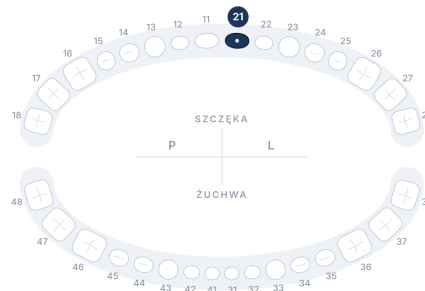

leczenie kanałowe

21 Re-endo zakończone · 1 kanał: 23 mm · kond. pionowa · Zal.: korona ≤2 mies. · kontrola 6/12 mies.

MATERIAŁY I SPRZĘT

21 mikroskop zabiegowy, narzędzia Reciproc Blue

Informacja o przeprowadzonym leczeniu

Szanowny Panie Doktorze,
Uprzejmie dziękuję za powierzenie mi leczenia Pacjenta.

Ząb 21 — siekacz przyśrodkowy górny lewy

Pacjent zgłosił się z dolegliwościami ze strony tego zęba — przetoka na dziąśle nad zębem 21. W badaniu ząb nie reagował na zimno, palpacja okolicy wierzchołka wywoływała ból, a obecna była przetoka. Opukiwanie było niebolesne. W obrazie RTG: wcześniejsze wypełnienie kanałowe, niedopełnienie kanałów, zmiana okołowierzchołkowa (przejaśnienie), wkład koronowo-korzeniowy. Na tej podstawie ustaliłam rozpoznanie: ząb leczony wcześniej endodontycznie, przewlekły ropień okołowierzchołkowy z przetoką (K04.6).

Przeprowadziłam ponowne leczenie kanałowe w znieczuleniu nasiękowym (Septanest 4%, 1 karpula), w izolacji koferdamem i z użyciem mikroskopu zabiegowego. Usunęłam wkład koronowo-korzeniowy i stare wypełnienie kanałowe. Opracowałam chemomechanicznie kanał do długości roboczej 23 mm, wyznaczonej endometrem. Końcowy rozmiar opracowania: 40/.06. Kanał płukałam 3% NaOCl i EDTA 17%, z aktywacją ultradźwiękową. Kanał wypełniłam metodą pionowej kondensacji ciepłej gutaperki z uszczelniającym AH Plus. Na zakończenie odbudowałam ząb materiałem kompozytowym. Leczenie zakończyłam kontrolnym zdjęciem RTG.

Zalecenia

- Zalecam wykonanie korony protetycznej w ciągu 2 miesięcy, aby zabezpieczyć ząb przed złamaniem i mikroprzeciekami.
- Kontrola kliniczna i radiologiczna za 6 i 12 miesięcy.
- Rokowanie: niepewne.

Pozostaję do dyspozycji w razie pytań. W przypadku jakichkolwiek dolegliwości Pacjent może zgłosić się do mnie ponownie.

Z wyrazami szacunku,



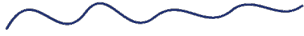

lek. dent. Katarzyna Zielińska
specjalista endodoncji